



REVISTA DE LA FEDERACION ARGENTINA DE CARDIOLOGIA

Publicación oficial trimestral de la Federación Argentina de Cardiología

Vol. 47 | N° 3
Julio - Septiembre
2018

Versión electrónica:
ISSN 1666-5694
www.revistafac.org.ar

Versión impresa:
ISSN 0326-646X



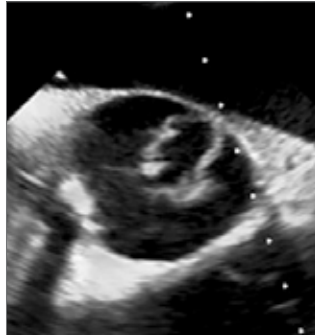

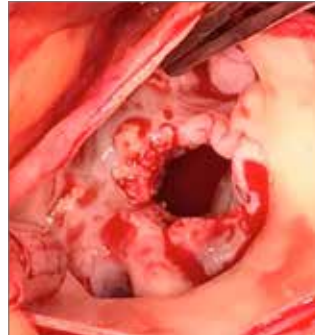

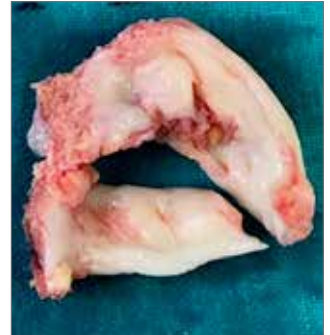

La Revista de la
Federación Argentina
de Cardiología,
adhiera a los
principios éticos
del Grupo Heart.

Full English
text available

Indizada en
• Free Medical Journals
• IMBIOMED
• Latindex
• Lilacs
• Periódica UNAM
• Scopus

EDITORIAL

El valor agregado del estudio de la función renal en el manejo de los SCA

Juan C. Cabrera y cols.

ARTÍCULO DE REVISIÓN

Cardio-oncología: Fundamentos y valor de la ecocardiografía en su estudio.

Nuevos horizontes del ultrasonido en Cardiología

Roberto López Jiménez y cols.

ARTÍCULOS ORIGINALES

Valor pronóstico del segmento ST en la derivación aVR en el síndrome coronario agudo sin elevación del segmento ST

Ricardo A. García Hernández y col.

Características clínicas y evolución hospitalaria de mujeres con Infarto agudo de miocardio en el Registro Nacional de Infarto SAC-FAC

Stella M Macín y cols.

Intervenciones coronarias percutáneas en pacientes muy ancianos referidos por enfermedad coronaria sintomática

Adolfo Ferrero Guadagnoli y cols.

Uso de Tirofiban como puente a cirugía cardíaca en pacientes bajo tratamiento con inhibidores P2Y12

Joaquín J. Jarma y cols.

Síndrome coronario agudo con coronarias sin lesiones obstructivas. ¿controversia diagnóstico terapéutica?

Miguel López-Hidalgo y cols.

Prevalencia de sobrepeso-obesidad en población adulta de San Rafael del Norte-Nicaragua.

Datos del estudio ELIETH-HIFARI

Ginner O. Rizo Rivera y cols.

Tratamiento quirúrgico de la fibrilación auricular. Resultados inmediatos

Federico Benetti y cols.

CASOS CLÍNICOS

Tomografía computada cardíaca multicortes en la evaluación de adultos con defectos del tabique interauricular

Javier Courtis y col.

IMÁGENES

Infradiagnóstico actual de la válvula aórtica unicúspide mediante distintas pruebas de imagen

Delicia I. Gentile Lorente.

Muerte súbita por disección aórtica tipo A de Stanford en un niño de 10 años

Solangel Gutierrez Egues y cols.